

Lipoma retal com exteriorização anal aguda

Lipoma rectal with acute anal exteriorization

VALDE MIR JOSÉ ALEGRE SALLES^{1,2} MATHEUS JOSÉ MAIA PEREIRA³, RAPHAEL BACCO GUSMÃO DA ROCHA³,
FERNANDA MATOS PEREIRA BARUCCI⁴

Introdução: Paciente J.F.M.N, masculino, 44 anos, admitido no setor de emergência com uma volumosa tumoração exteriorizada pelo ânus (figura 1 e 2), acompanhado de hemorragia, dor hipogástrica e parada na eliminação de fezes. Encaminhado para procedimento cirúrgico, foi submetido à ressecção fragmentada por via transanal, cujos fragmentos apresentavam dimensões que variavam de 5 a 15 cm de extensão no maior eixo. O exame anatomopatológico demonstrou tratar-se de lipoma submucoso. Os lipomas são neoplasias benignas de origem mesenquimática, acometendo todo o trato gastrointestinal, sendo que os lipomas colorretais são encontrados em uma incidência de 0,2% a 0,6% em necrópsias. Em ordem decrescente, acometem cólon ascendente, ceco, transverso, cólon descendente, sigmóide e reto. Sua incidência é 1,5 a 2 vezes mais freqüentes em mulheres, acometendo mais a faixa etária entre a 5ª e 6ª década de vida. Geralmente são assintomáticos, sendo os sintomas diretamente proporcionais ao seu tamanho e às suas complicações, que incluem: a intussuscepção, a enterorragia e a obstrução intestinal. A exteriorização pelo ânus é uma condição extremamente rara.

A ressecção dos lipomas pode ser realizada pela colonoscopia através de colotomia ou mesmo pela colecotomia segmentar. A remoção por colonoscopia é o procedimento de escolha para o caso de lipomas pequenos (menores que 2 cm) e médios (entre 2 e 4 cm), ficando a ressecção cirúrgica restrita para os casos de lipomas muito grandes, frente às suas complicações ou quando o diagnóstico diferencial não é seguro.



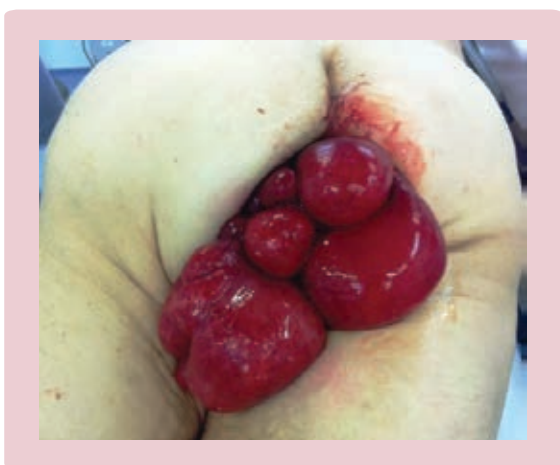

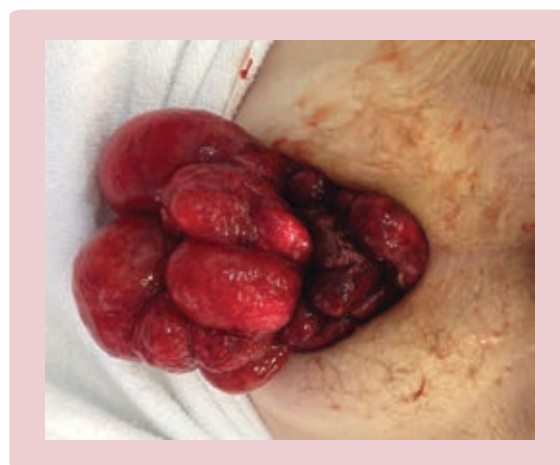

1. Professor Assistente Doutor do Departamento de Medicina da Universidade de Taubaté, São Paulo. **2.** Cirurgião Geral do Hospital Regional do Vale do Paraíba – São Camilo, Taubaté, São Paulo. ASBCP. **3.** Residente de Cirurgia Geral do Hospital Regional do Vale do Paraíba – São Camilo, Taubaté, São Paulo. **4.** Aluna do 5º ano do Curso de Medicina da Universidade de Taubaté, São Paulo. **Endereço para correspondência:** Hospital Regional do Vale do Paraíba – São Camilo - Av. Tiradentes, 280 - Jardim das Nações - Taubaté – SP- CEP 12030-180/ **e-mail:** jasia@gmail.com **Recebido em:** 16/08/2015. **Aprovado em:** 01/9/2015.